

CENTRO DE ATENCION MEDICA INTEGRAL "SAN JOSE"

Jiutepec a 07 DE FEBRERO DE 2018
Hora: 17:40

Nombre: MARIA DEL CARMEN BELTRAN FUENTES

Edad: 47 años

Tipo de estudio: Pélvico

Incidentes: Ninguno

RESULTADO:

Útero: En anteversión que mide 91 x 36 x 44 mm, con endometrio LINEAL de 4 mm, miometrio homogéneo, cérvix dentro de parámetros normales.

Ovario derecho: De forma ovalada, que mide 21 x 19 x 22 mm, de ecotextura homogénea sin lesiones quísticas o solidas en su interior

Ovario izquierdo: De forma ovalada, que mide 17 x 16 x 21mm, de ecotextura homogénea sin lesiones quísticas o solidas en su interior

Vejiga: De bordes bien definidos, de pared delgada a repleción total, de contenido anecogénico, sin presencia de litos o vegetaciones.

Idx: Estudio pélvico dentro de parámetros normales.


DRA. MAYRA E. HERNÁNDEZ CARRAZCO
MEDICO CIRUJANO
UNIVERSIDAD NACIONAL AUTONOMA DE MEXICO
CED. PROF 4132802
MEDICO GINECOOBSTETRA
UNIVERSIDAD AUTONOMA DEL ESTADO DE SINALOA

Consulta general, con y sin ultrasonido-Consulta ginecológica con Ultrasonido, Colposcopia o Papanicolaou o en paquete completo-Control prenatal con ultrasonido-Atención de parto, Cesáreas, Legrado, Histerectomía y otras cirugías en la clínica de tu preferencia, manejamos costos accesibles---
Carretera federal Cuernavaca-Cuautla, Km 13.5 S/N, Col. San José, Jiutepec Tel. 2299472 wats 7773751468



CENTRO DE ATENCION MEDICA INTEGRAL "SAN JOSE"



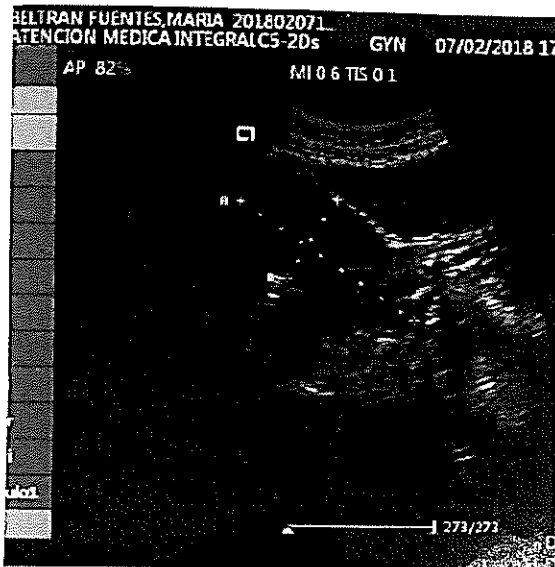

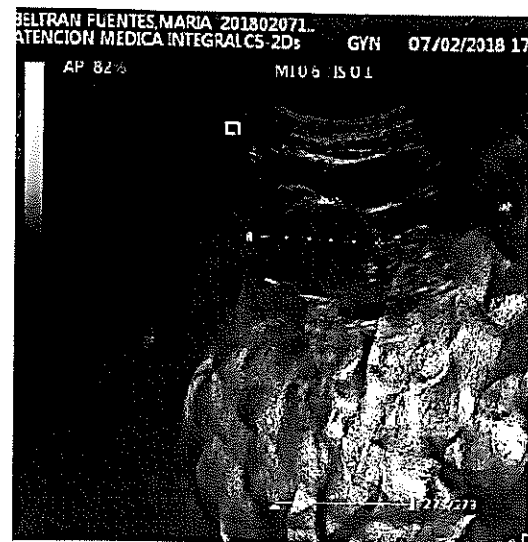

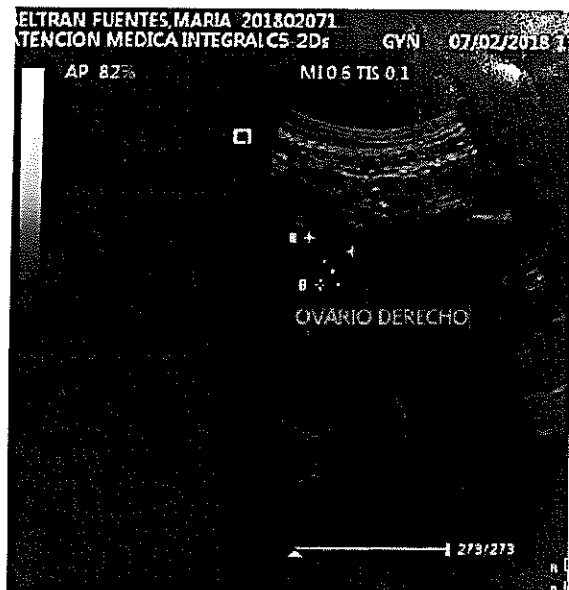

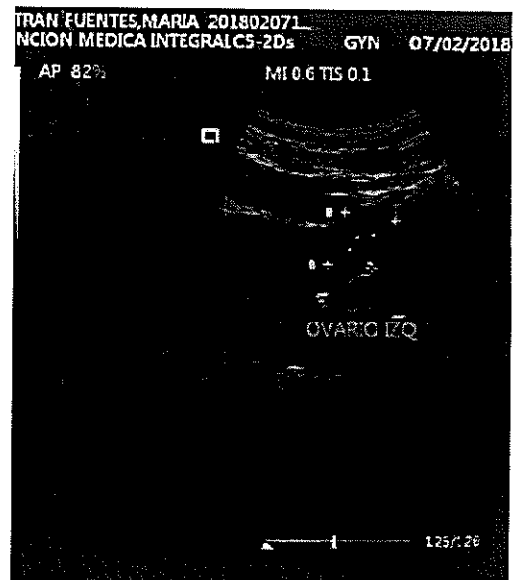

Consulta general, con y sin ultrasonido--Consulta ginecológica con Ultrasonido, Colposcopia o Papanicolaou o en paquete completo--Control prenatal con ultrasonido--Atención de parto, Cesáreas, Legrado, Histerectomía y otras cirugías en la clínica de tu preferencia, manejamos costos accesibles-- Carretera federal Cuernavaca-Cuatla, Km 13.5 S/N, Col. San José, Jiutepec Tel. 2299472 wats 7773751468

**PATOLOGIA
QUIRURGICA
CITOLOGIA
EXFOLIATIVA**

Calle Cuauhtémoc No. 51

Cuernavaca Morelos

Tels: 7771304150

7773880197

7771332824

unizaruribe@gmail.com

Ma del CARMEN BELTRAN F 1029-18 A

HISTOLOGICO

26-MARZO-18

RESULTADO(S):

**CUELLO UTERINO con CARCINOMA
EPIDERMÓIDE INVASOR,
MODERADAMENTE DIFERENCIADO**

**HAY ELEMENTOS NEOPLÁSICOS MALIGNOS PROXIMOS A
LOS LÍMITES DE SECCIÓN QUIRÚRGICA**

ADENOMIOSIS BASAL del MIOMETRIO

ENDOMETRIO SECRETOR con edema y autólisis

**SALPINGITIS CRÓNICA no específica
QUISTE SEROSO PARASALPINGIANO**

CUERPOS BLANCOS HIALINOS



Ignacio Uriza Uribe

Biólogo/Citólogo

ISSSTE/IAEM/COMETEP

Registro: 5452/86