

Morelia, Mich., a 13 de Enero de 2021

SOLICITUD DE ESTUDIO ANATOMOPATOLOGICO O CITOLOGICO

Nombre: Norma Maya Luna Edad: 47a Sexo: Fem.

Servicio: Gineco onco Cama: Exped. No. Externo Fum:

Médico solicitante (Adscrito) Dr. Francisco Alvarez Caballero

Pieza operatoria, biopsia o citología de: Revisión de laminillas

Diagnóstico clínico: Tumor de cuello uterino anormal/ LIEAG

Operación o trat. Previo Biopsia de cervix

Diagnóstico post-operatorio: Carcinoma e idermoide poco diferenciado, de células pequeñas

Biopsia Transoperatoria SI (☐) NO (☐) Diagnóstico: redondas y azules

Diag. Anatomopatológico anterior: y No. Biop.

Datos Clínicos y de laboratorio (por beneficio de su paciente consigne toda la información clínica disponible)

3 laminillas y 3 bloques

B21-01 A,B,C

655-602 Se entregan Resultados CA 2621-51 03/02/2021

NOTA: La copia deberá anexarse al Expediente.

Me entrega resultado de Patología



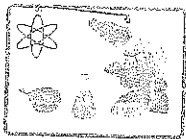

NOMBRE DEL DOCTOR (A): JUAN FELIPE ORTIZ

PRESENTE:

FECHA: 2 de marzo de 2021

NOMBRE DEL PACIENTE: NORMA MAYA LUNA

BIOMETRIA HEMATICA COMPLETA

			HOMBRE	MUJERES	NIÑOS
Hemoglobina:	14.1 g / 100 mL		(14.0 - 17.5)	(12.0 - 16.0)	(11.2 - 14.5)
Hematocrito:	42.0 %		(41.0 - 52.0)	(36.0 - 47.0)	(35.0 - 42.0)
Eritrocitos:	4.62 mill / mm ³		(4.50 - 6.00)	(3.90 - 5.80)	(3.60 - 5.50)
V.G.M:	91 micras ³		(80 - 97)		
HCM:	30.5 pg		(26.5 - 33.5)		
C.M.H.G:	33.6 %		(32.0 - 35.5)		
Ancho de distribucion eritroc(ADE):	11.8 %		(10.0 - 15.0)		
Plaquetas:	218,000 /mm ³		(150,000 - 390,000)		(150,000 - 350,000)
Plaquetocrito(PTC):	0.203 %		(0.100 - 0.500)		
VPM:	9.3 µm ³		(6.5 - 11.0)		
Ancho de distribucion de plaq(IDP):	11.3 %		(10.0 - 18.0)		
Leucocitos:	8,700 /mm ³		(4,000 - 10,000)		
Neutrofilos:	73 %	6,351 /mm ³	(50 - 70 %)		adultos (3000 - 7000 /mm ³)
Linfocitos:	21 %	1,827 /mm ³	(17 - 48 %)		(1500 - 3000 /mm ³)
Monocitos:	4 %	348 /mm ³	(4 - 10 %)		(90 - 800 /mm ³)
Eosinofilos:	2 %	174 /mm ³	(1 - 5 %)		(40 - 400 /mm ³)
Basofilos:	0 %	0 /mm ³	(0 1 %)		(0 - 100 /mm ³)
Blastos:	0 %	0 /mm ³	(0 %)		
Mielocitos:	0 %	0 /mm ³	(0 %)		
Metamielocitos:	0 %	0 /mm ³	(0 %)		
En Banda:	1 %	87 /mm ³	(0 - 5 %)		
Segmentados:	72 %	6,264 /mm ³	(45 - 65 %)		

* Resultados verificados

METODO: CITOMETRIA DE FLUJO

ATENTAMENTE

Q.F.B. RUBEN ROZ QUINTANA
CED.PROF: 1975590

De alta calidad y confiabilidad.

20 Años de Experiencia nos Respalda
Al Servicio de la vida.



LABORATORIO DE ANALISIS CLINICOS

SAN JUAN

Mitamoros No. 114 Col. Centro Tels. 447 478 15 14 Y 447 478 43 87 Maravatio, Mich.

NOMBRE DEL DOCTOR (A) : JUAN FELIPE ORTIZ

PRESENTE

FECHA : 2 de marzo de 2021

NOMBRE DEL PACIENTE : NORMA MAYA LUNA

QUIMICA SANGUINEA

ESTUDIO	RESULTADO	UNIDADES	VALORES DE REFERENCIA
GLUCOSA :	95.0	mg / 100 mL	(60.0 - 100.0)
UREA :	27.4	mg / 100 mL	(10.0 - 50.0)
NITROGENO UREICO(BUN):	12.8	mg / 100 mL	(4.7 - 23.3)
CREATININA:	0.80	mg / 100 mL	(0.60 - 1.10) MUJERES (0.70 - 1.40) HOMBRES
ACIDO URICO:	3.6	mg / 100 mL	(2.5 - 6.8) MUJERES (3.6 - 7.7) HOMBRES

ATENTAMENTE


Q.F.B. RUBEN RUIZ QUINTANA
CED. PROF. 1975590

De alta calidad y confiabilidad.

22 Años de Experiencia nos Respaldan
Al Servicio de la Salud

PATOLOGA

DRA. CAMELIA GARCIA TAPIA

Cédula profesional 3735237

Cédula de especialidad 7605505

Acreditada por el Consejo Mexicano de Médicos Anatomopatologos

Miembro de la Asociación de Médicos Anatomopatologos de Michoacán.

08-01-2021

B21-01

Nombre de la paciente: **NORMA MAYA LUNA.**

Medico solicitante: Dr. Israel Salazar Calderón.

Biopsias: cérvix.

DESCRIPCION MACROSCOPICA.

Etiquetado con el nombre de la paciente se recibe un frasco con formol, contiene fragmentos de tejido de forma irregular, color café, friables, miden en conjunto 2.3x2x0.6cm, alternando con coágulos. Se incluyen representativos para su procesamiento y estudio histopatológico

DESCRIPCION MICROSCOPICA.

A los diferentes cortes histológicos, teñidos con Hematoxilina – Eosina, focalmente se aprecia endocervix con glandulas dilatadas, revestidas por epitelio sin atipias, presenta proliferación de células con crecimiento sólido en nidos, con escaso citoplasma y núcleos de cromatina densa, presenta pleomorfismo, se observa linfocitos y hemorragia.

IMPRESIÓN DIAGNOSTICA.

**COMPATIBLE CON TUMOR DE CELULAS PEQUEÑAS REDONDAS Y AZULES;
CARCINOMA POCO DIFERENCIADO EN BIOPSIAS DE CERVIX.**

Nota. Se sugiere inmunohistoquímica.

Se anexan bloques de parafina y laminillas portaobjetos.



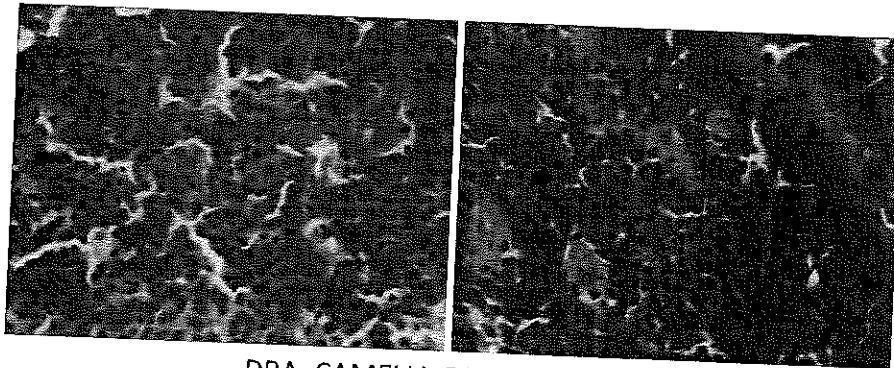

DRA. CAMELIA GARCIA TAPIA.

C. Garcia Tapia

Aquiles Serdán #326B Col. Centro, Maravatio Michoacán, Tel. 4471013672, RFC GATC770116DG9, came235@hotmail.com